

## CAS CLINIQUE

Enfant âgé de 7 ans se présente au laboratoire pour examen mycologique d'une plaque alopécique du cuir chevelu de 5 cm de diamètre.



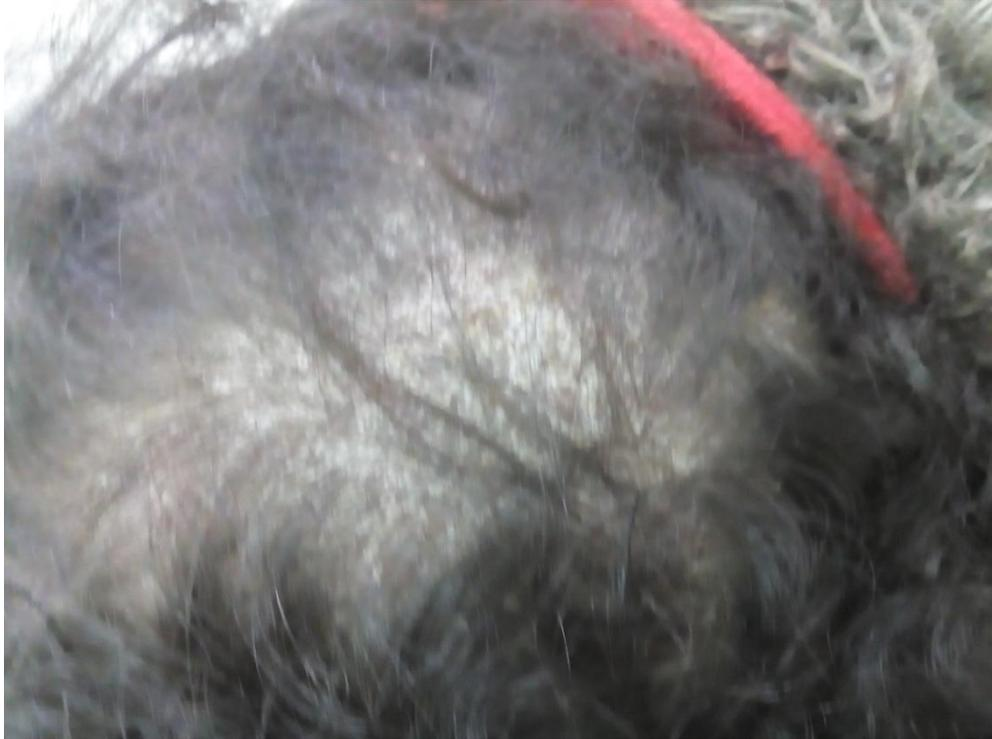

L'examen direct des cheveux montre l'aspect suivant :



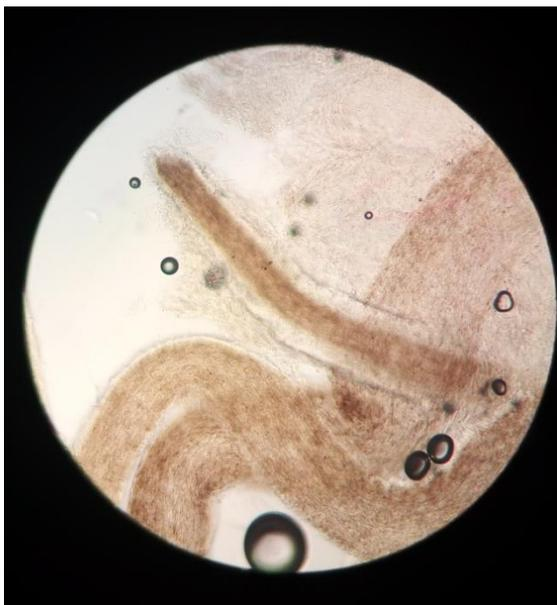

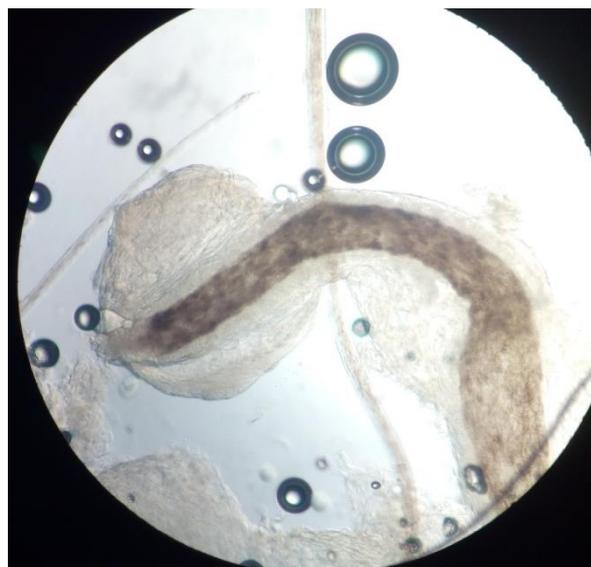

La culture sur Sabouraud-chloramphénicol-actidione, après 6 jours d'incubation à l'étuve à 27°C montre l'aspect suivant :



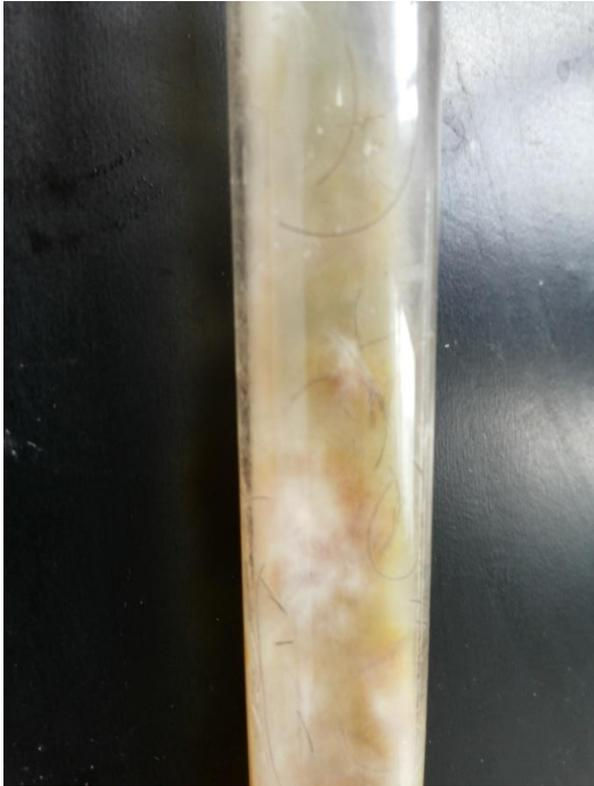

L'examen direct de la culture montre l'aspect suivant :



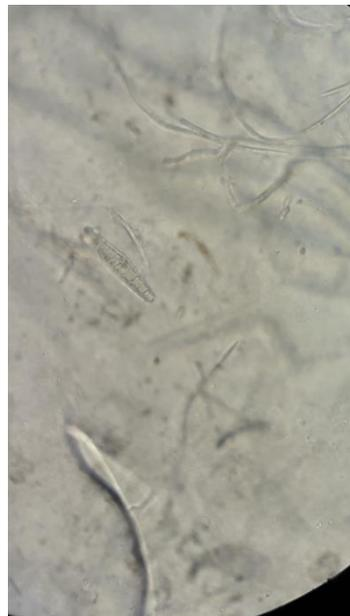

Interprétez les différentes étapes.